

	โรงพยาบาลมหาราชนครราชสีมา 49 Changphuak Rd, Nai muang, Muang Nakhon Ratchasima, Nakhon Ratchasima	HN TEST20230216 AN ชื่อ นายtest test อายุ 52 วันเกิด 01-01-1971 วันที่เข้ารับบริการ 16-02-2023 Allergy RIGHT TO TREATMENT	
หน่วยส่องกล้องทางเดินอาหาร Digestive Endoscopy Department Digestive Endoscopy Report (EGD)			

OPERATION TIME : -

PLACE : -

ENDOSCOPE USED : G001 SN 2200223 [GIF-1100]

ANESTHESIA : Topical xyz

MEDICATION : 10% Xylocain spray 1 mg.
2% Xylocain spray
Dormicum
aa 12

GASTRIC CONTENT : Clear

FINDINGS:

POST-DIAGNOSTIC (ICD-10) :

Normal

PROCEDURE (ICD-9) :

N/A

RAPID UREASE TEST : Not done

SPECIMEN : N/A

COMPLICATION : Perforation , fdg

PLAN : N/A



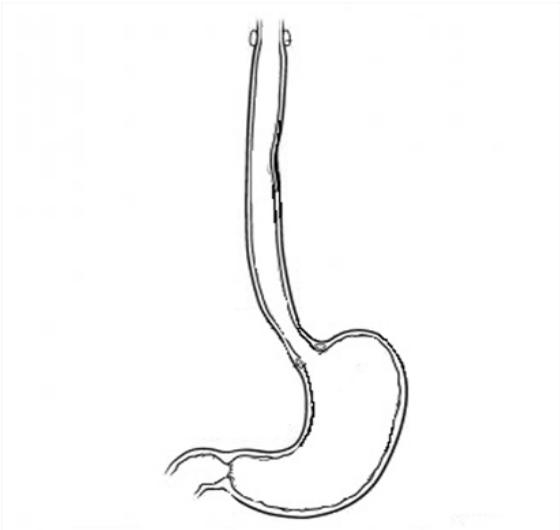

Signature _____ **พญ.ณิชา ธีรารณ**

Reported by EndoCapture
NV9-FM-MCI-225